



Д Р О Н Т

ДЕТСКО - ЮНОШЕСКАЯ
РЕСУРСНАЯ
ОБРАЗОВАТЕЛЬНАЯ
НАУЧНАЯ
ТЕРРИТОРИЯ



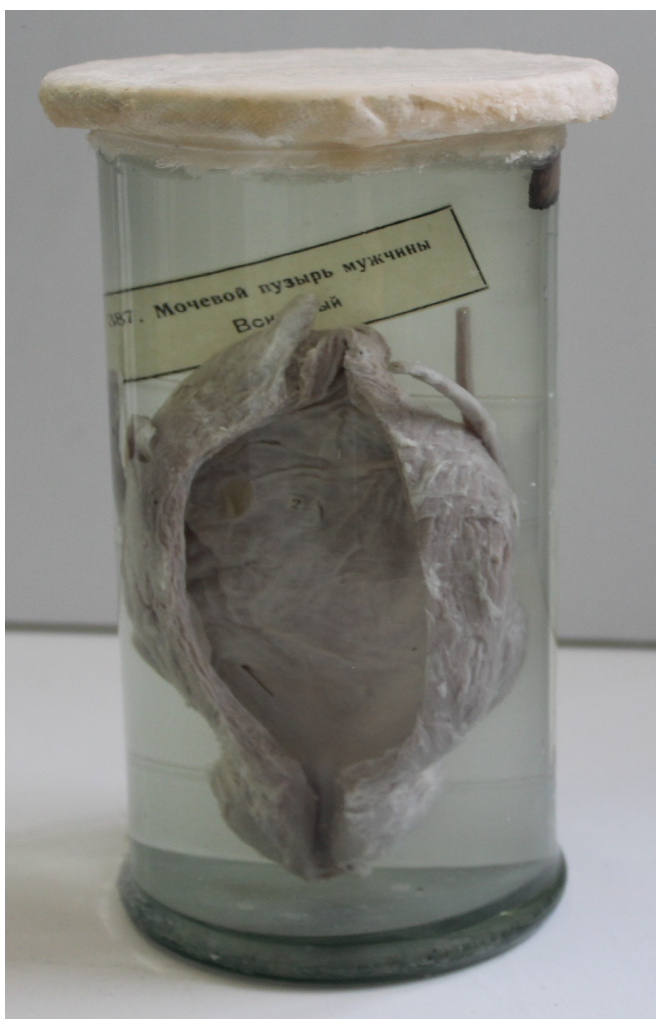

МОЧЕВОЙ ПУЗЫРЬ МУЖЧИНЫ (ВСКРЫТЫЙ)

Мочевой пузырь (*vesica urinaria*) – полый орган, служащий резервуаром для мочи, которая притекает по мочеточникам и периодически выводится по мочеиспускательному каналу.

Мочевой пузырь располагается в полости малого таза, непосредственно за лобковым симфизом, от которого отделен

При перепечатке текстовой информации и фотографий ссылка на сайт обязательна

прослойкой рыхлой соединительной ткани, позадилобковым пространством, или пространством Ретциуса.

В мочевом пузыре различают дно, верхушку, тело и шейку, которая, суживаясь, переходит в мочеиспускательный канал.

Размеры, форма мочевого пузыря, отношение к брюшине меняются в зависимости от степени наполнения его мочой, функционального состояния соседних с ним органов. У мужчины позади мочевого пузыря располагаются семенные пузырьки, ампула семявыносящих протоков и прямая кишка, снизу к шейке мочевого пузыря прилежит предстательная железа.